

Andrije Štampara 42, 35000 SLAVONSKI BROD
SLUŽBA ZA INTERNISTIČKE DJELATNOSTI
pročelnik Službe prof.prim.dr.sc.Blaženka Miškić,dr.med.
Dijabetološka ambulanta
v.d.voditelj Odjela Maja Jurić Samardžić,dr.med.



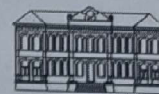

POVIJEST BOLESTI

Protokol broj : 2024 / 000206

ZIRDUM KRISTIЈAN, rođen 28.08.1981

IVANA GORANA KOVAČIĆA 1, 35000 SLAVONSKI BROD

MBO: 145789612

E11 Dijabetes melitus neovisan o inzulinu

Kontrola na indikaciju izabranog doktora. Napomena: Umjesto propisanog lijeka izabrani doktor primarne zdravstvene zaštite može propisati i drugi lijek istog razreda učinkovitosti u odgovarajuće jednakim dozama.

1. posjeta - 01.07.2024 10:13 (ZIRDUM KRISTIЈAN, 28.08.1981)

Anamneza

Prvi pregled.

Od 2019. poznata šećerna bolest, liječio se u Njemačkoj i u Austriji gdje je i živio.. Nema med. dokumentaciju.

Kod kuće GUP 11-17, radi greške u prehrani, radi kao vozač kamiona.

Od lijekova uzima: Janumet 50/1000 mg 1,0,1, Forxiga 10 mg

Osjeća se dobro. Nema subjektivnih tegoba.

Stolica i mokrenje je uredno.

Ne puši.

Obiteljska anamneza negativna za šećernu bolest.

Status

TM 113 kg, TV 182 cm, BMI 34,1 kg /m2, os 113 cm

Nalazi

26.06.2024. GUK 7h 12.8 mmol/L, GUK 12h 22.2 mmol/L, GUK 18h 19.8 mmol/L
ALB dU < 10.1 mg/dU, ALB U <7 mg/L, PROT (dU) 0.03 g/dU, PROT U 0.020 g/L

SE 1h 3 mm/3.6 ks, Lkc 5.40 [1e9]/L, E 5.18 [1e12]/L, Hb 155 g/L, Hct 43.1 %, MCV 83.2 fL, MCH 29.9 pg, MCHC 360 g/L, RDW-KV 12.5 %, Trc 164 10e9/L, MPV 10.10 fL, NEUaps 3.01 [1e9]/L, LYMaps 1.84 [1e9]/L, MONOaps 0.45 [1e9]/L, EOaps 0.06 [1e9]/L, BAZOaps 0.04 [1e9]/L, NEUT% 55.8 rel %, LYM% 34.1 rel %, MONO% 8.3 rel %, EO% 1.1 rel %, BAZO% 0.7 rel %, GUK 12.5 mmol/L, UREA 4.5 mmol/L, KREA 66 µmol/L, TBI 14.0 µmol/L, KOL 5.9 mmol/L, TRIG 4.1 mmol/L, HDL-H 1.1 mmol/L, LDL-H 3.6 mmol/L, AST 23 U/L, ALT 36 U/L, GGT 21 U/L, ALP 63 U/L, HbA1c 12.1 %

IZGLED bistar, BOJA zuta, SP.TEŽ. 1.040 kg/L, PH 5.0, LEUKO neg, NITRITI neg, PROT neg, GLC ++++, KETONI +, UBG norm, BIL neg, KRV neg, Erit 0-2, Leuk 0-5, Pl.epitel rijetko, Gljivice nesto

OFTALMOLOG: presbyopia oc.utq. dm

Nalazi

VOD: 1,0sc

VOS: 1,0sc

J1J5 add +1.25dsph

BM/oc.utq. / b.o. FOU/ urednog nalaza ,znakova RD ne vidim

Kontrola 1x godišnje

UZV ABDOMENA: steatoza jetre,olecista bez litijaze, gušterača fibroza glave i trupa.

Dijagnoza

Šećerna bolest

Pretilost